PREGUNTAS CORTAS :

1. Defina que es una ERGOMETRÍA , cite indicaciones y algunas complicaciones derivadas de la prueba:

2. Identifique los siguientes trazados electrocardiográficos:

Tras hacer un ECG a vuestro paciente, comprueba en el registro más de 7 latidos ventriculares en una frecuencia cardíaca de más de 120 lat/min. ¿De qué arritmia se trata?



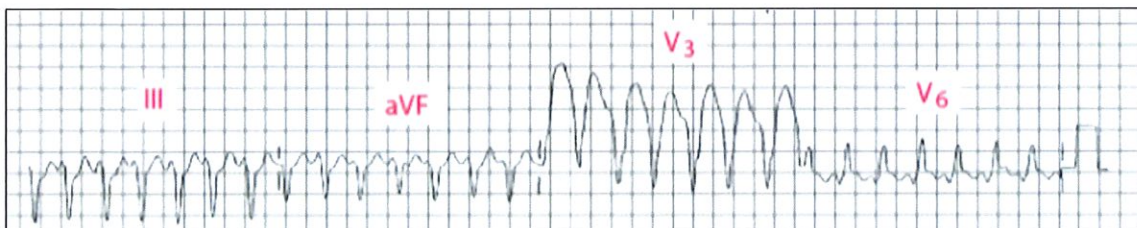

En el trazado lento de este paciente identificamos un ritmo sinusal o nodal?



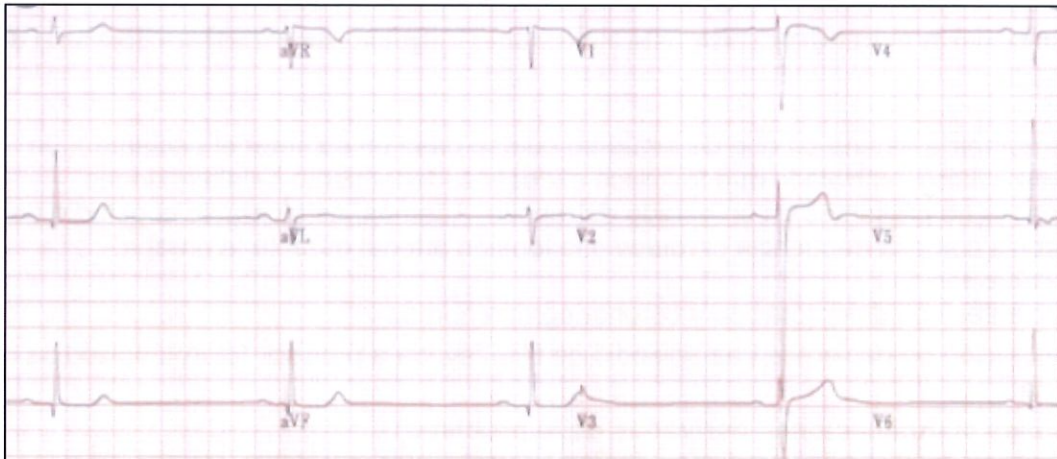

Otro de sus pacientes presenta un ritmo auricular de más de 250 lat/min, con el siguiente trazado de ECG, qué arritmia manifiesta?:



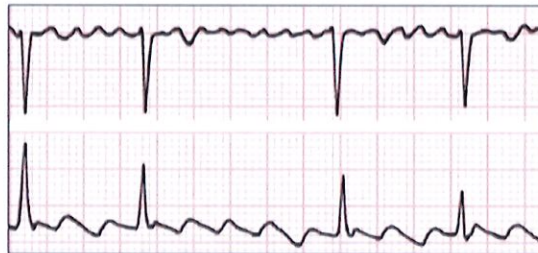

3. Como usted sabe, el suelo Pélvico, es una estructura muscular y ligamentosa que se extienden a lo largo de la zona genital, desde la sínfisis de pubis hasta el hueso cóccix, en la zona baja de la espalda, describa sus principales funciones y recomendaciones de enfermería para preservar su estabilidad:

4. En la consulta en la que trabaja acude una mujer de 48 años con un linfedema post mastectomía en el MMSS derecho. ¿Qué medidas preventivas y recomendaciones de cuidados le prescribiría?:

5. Una paciente de su consulta de 28 años acude a usted por presentar molestias abdominales y le comenta que padece endometriosis. Describa las principales características de esta enfermedad y complicaciones.

6. En su consulta de enfermería acude una mujer de 31 años que presenta una mastitis durante la lactancia materna, ¿qué recomendaciones le indicaría para aliviar este cuadro?:

7. Es usted enfermera en el Congreso de los Diputados. Le avisan de un parto en curso en el hemiciclo. Ante esto usted recuerda mentalmente cuál es el mecanismo de acomodación fetal durante el periodo expulsivo. Explique brevemente qué movimientos y rotaciones sufre el cuerpo fetal en su descenso por la pelvis.

8. Le avisan en su consulta de enfermería, de una parada cardiorespiratoria en un varón de 61 años. Respecto a la realización de unas correctas compresiones y ventilación en una RCP básica, señale las principales características .

9. Describa la secuencia de actuación correcta en el uso de un desfibrilador automático externo.

10. Acude a su consulta de enfermería en el Congreso de los Diputados un varón de 31 años con un cuadro de tos, odinofagia, estornudos, febrícula y cefalea de 2 días de evolución. Le comenta que estuvo con unos amigos y uno de ellos ha dado positivo en un test antigénico. ¿Qué medida adoptaría ante dicho paciente cómo enfermera?